

X Reunión Anual de la
Sección de
Electrofisiología y
Arritmias de la SEC

SOCIEDAD ESPAÑOLA DE CARDIOLOGÍA | Sección de Electrofisiología y Arritmias

CON LA COLABORACIÓN DE:
El grupo de trabajo de Resincronización Cardíaca de la SEC
El grupo de Arritmias Cardíacas de la SEMES

del 06 al 08 de Abril de 2011

SEVILLA

EUROPEAN Heart Rhythm Association | Grupo Arritmias Cardíacas SEMES

SOCIEDAD ANDALUZA DE Cardiología

Interpretación de trazados en el laboratorio de electrofisiología.

Antonio Ramón Dávila Berrocal
Enfermero Unidad de arritmias
Hospital Virgen de la Victoria.
Málaga

Mujer de 77 años, con antecedentes de hipertensión arterial, en tratamiento con beta bloqueantes y diuréticos.

Sin cardiopatía estructural y fracción de eyección conservada.

Desde hace un mes refiere palpitaciones y astenia





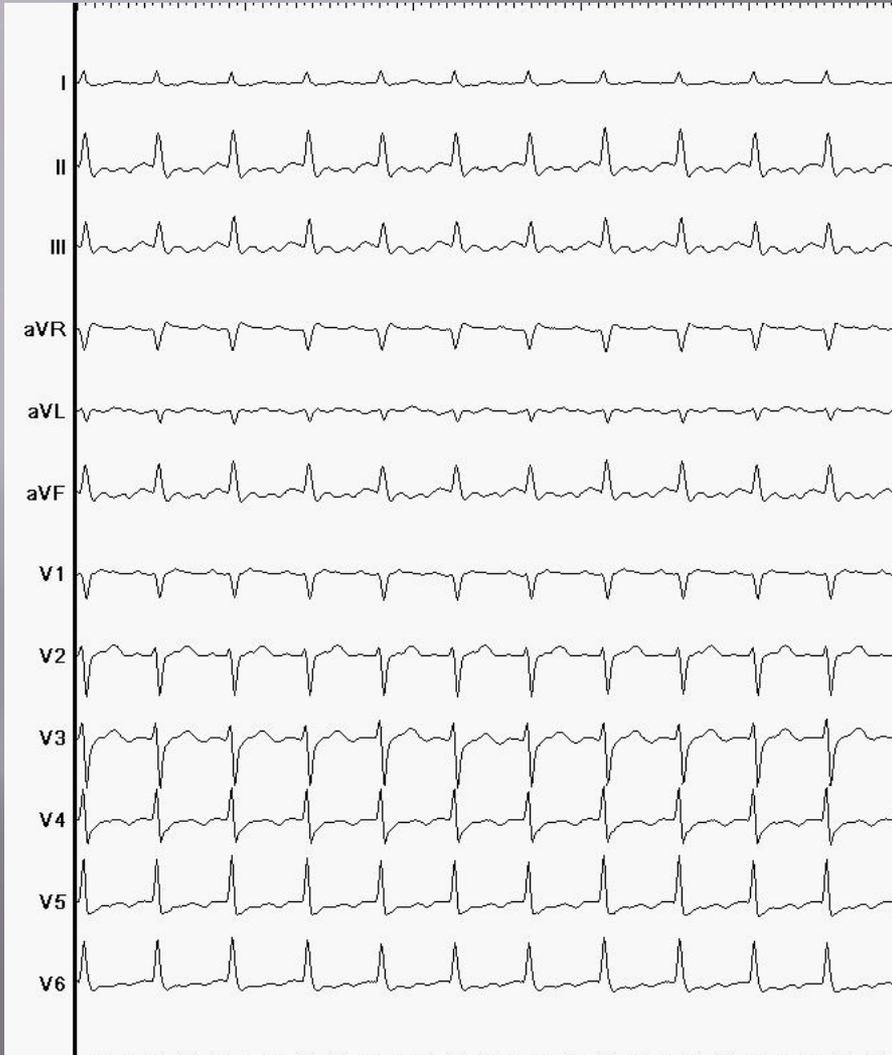

FLUTER AURICULAR

EKG

FRECUENCIA VENTRICULAR : 135 L/M (444MSG)

RITMO VENTRICULAR REGULAR

ANCHURA DE QRS 80 MSG

¿RITMO AURICULAR?



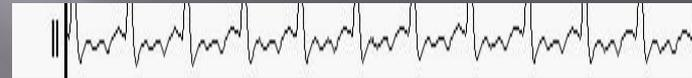

1. TAQUICARDIA SINUSAL
2. TAQUICARDIA AURICULAR
3. FLUTER AURICULAR
4. FIBRILACION AURICULAR





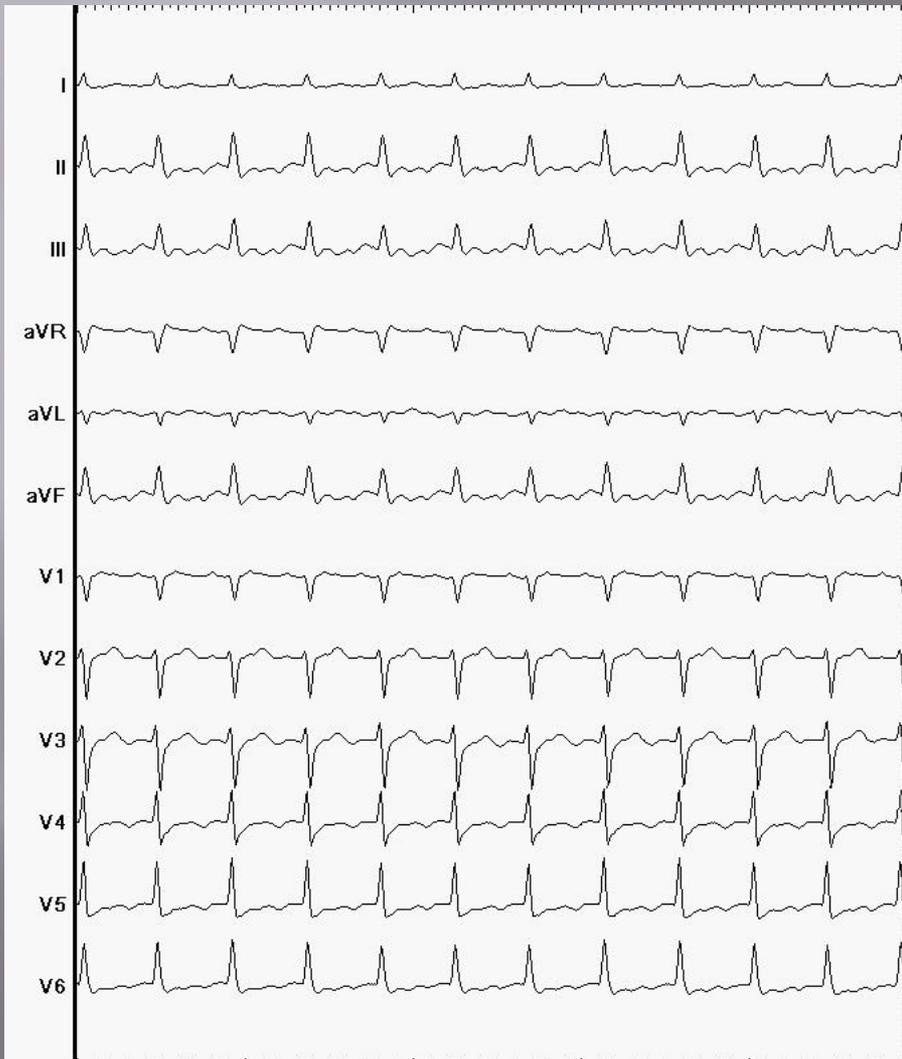

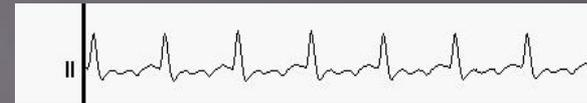

Negativa DII



Positiva AVR



Positiva V1

1.FLA COMÚN

2.FLA NO COMÚN

FLUTER COMUN ANTIHORARIO



CASO 1

SEVILLA 2011



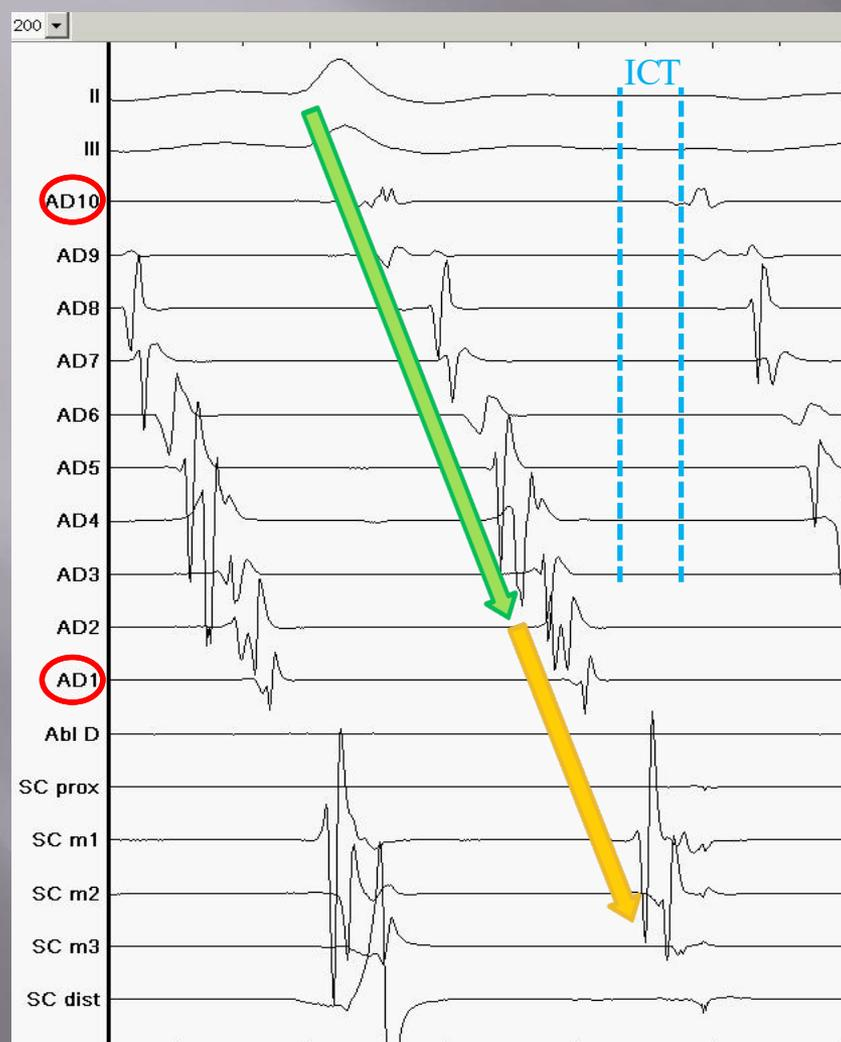

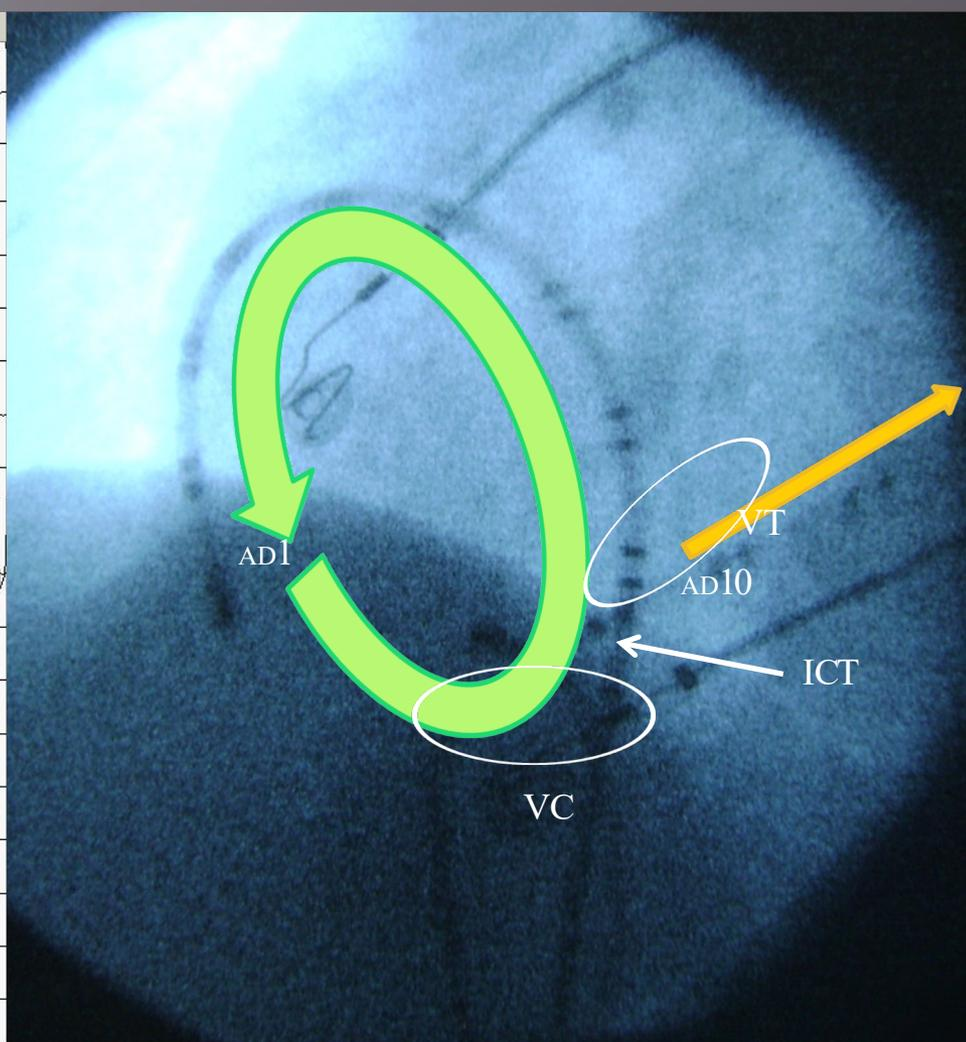

CIRCUITO DEL FLUTER COMUN ANTIHORARIO

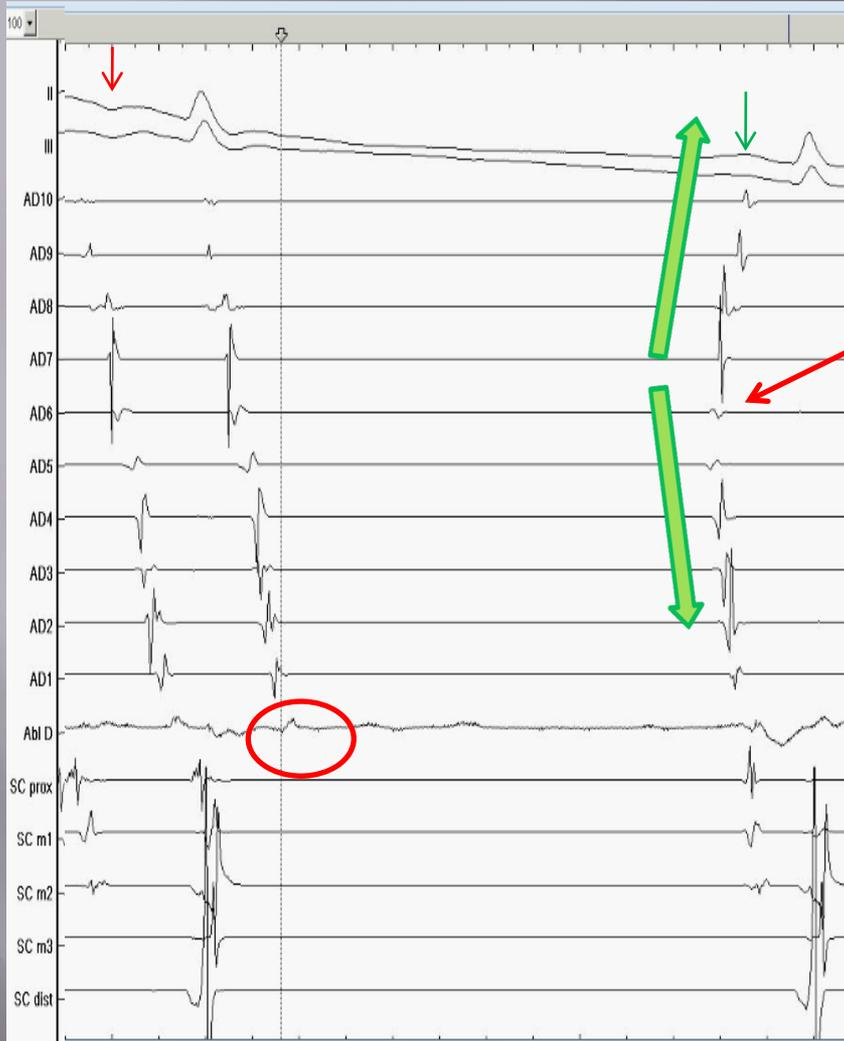

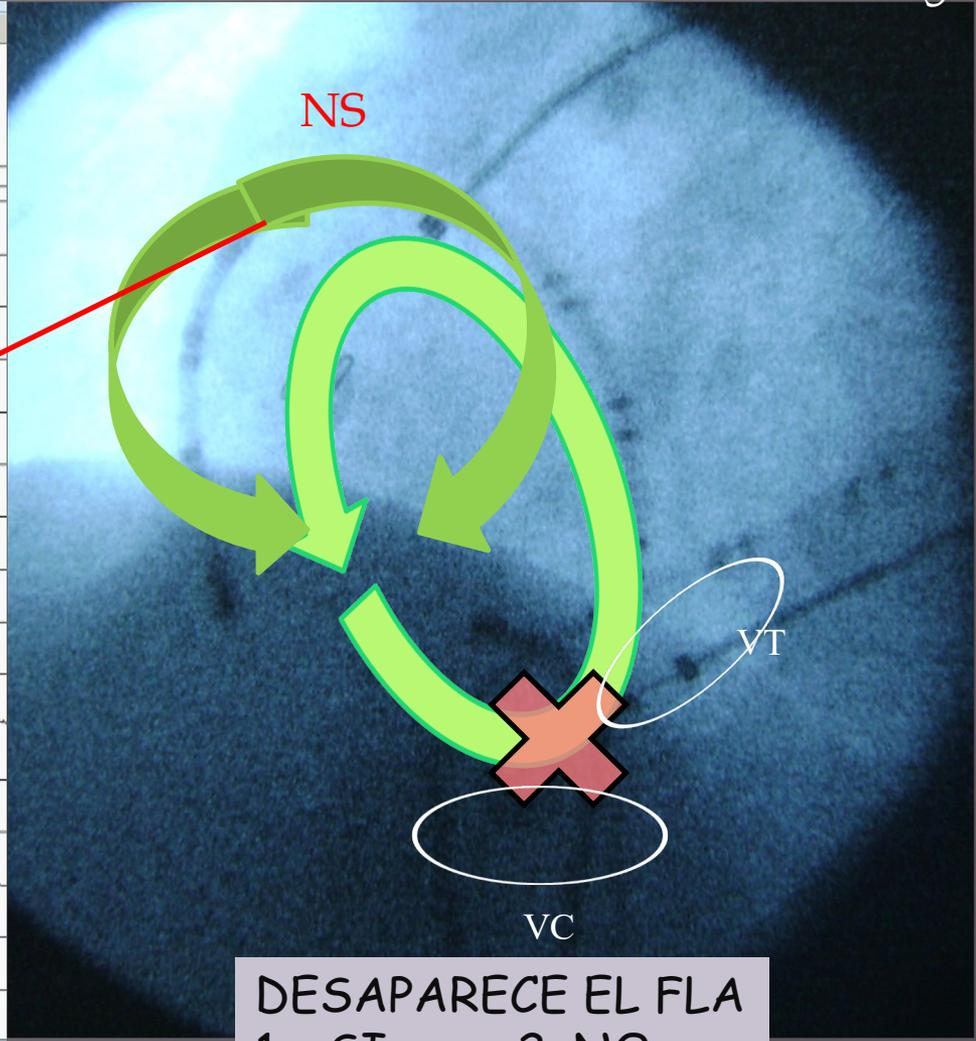

DESAPARECE EL FLA
1. SI 2. NO

Paso a ritmo sinusal



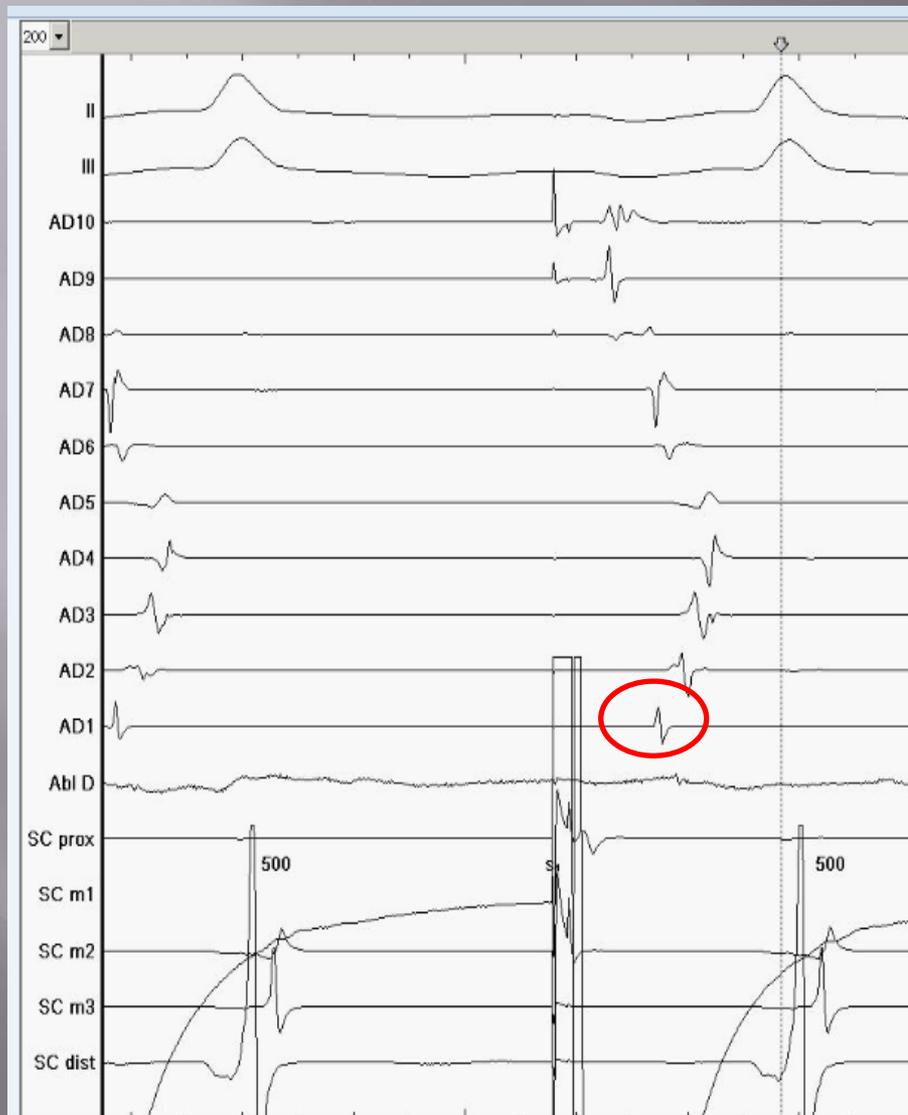

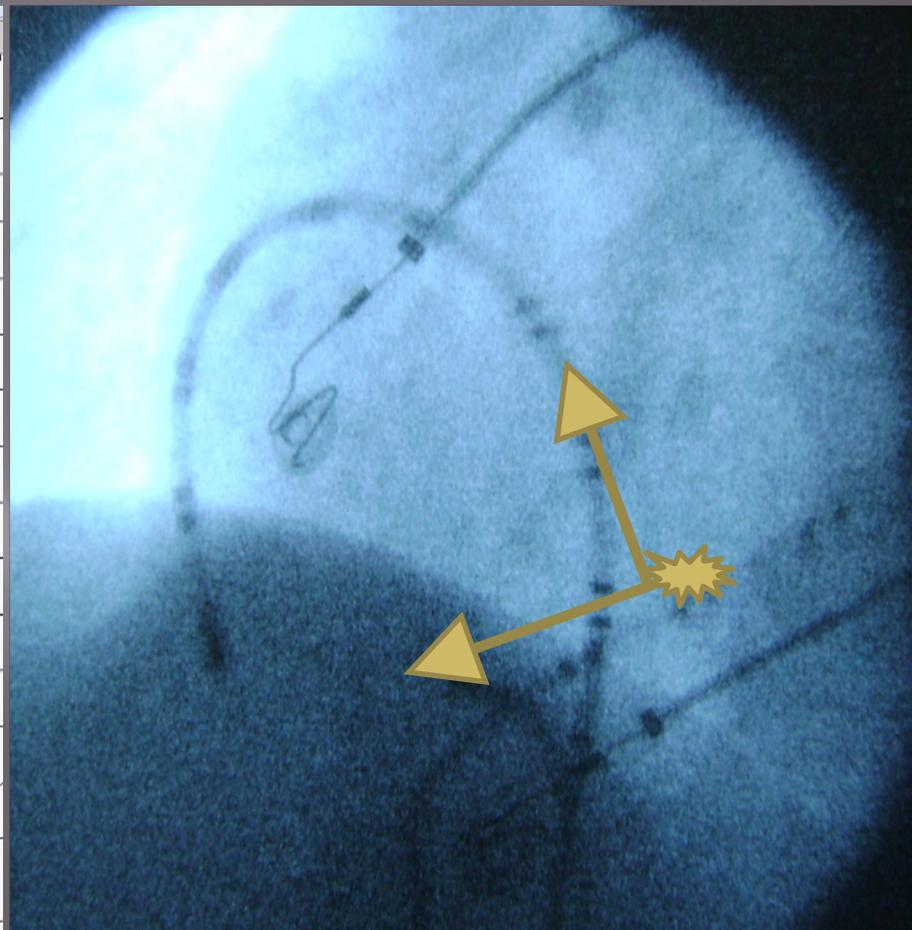

¿ ESTA BLOQUEADO EL ICT?

1. SI
2. NO

ICT NO BLOQUEADO





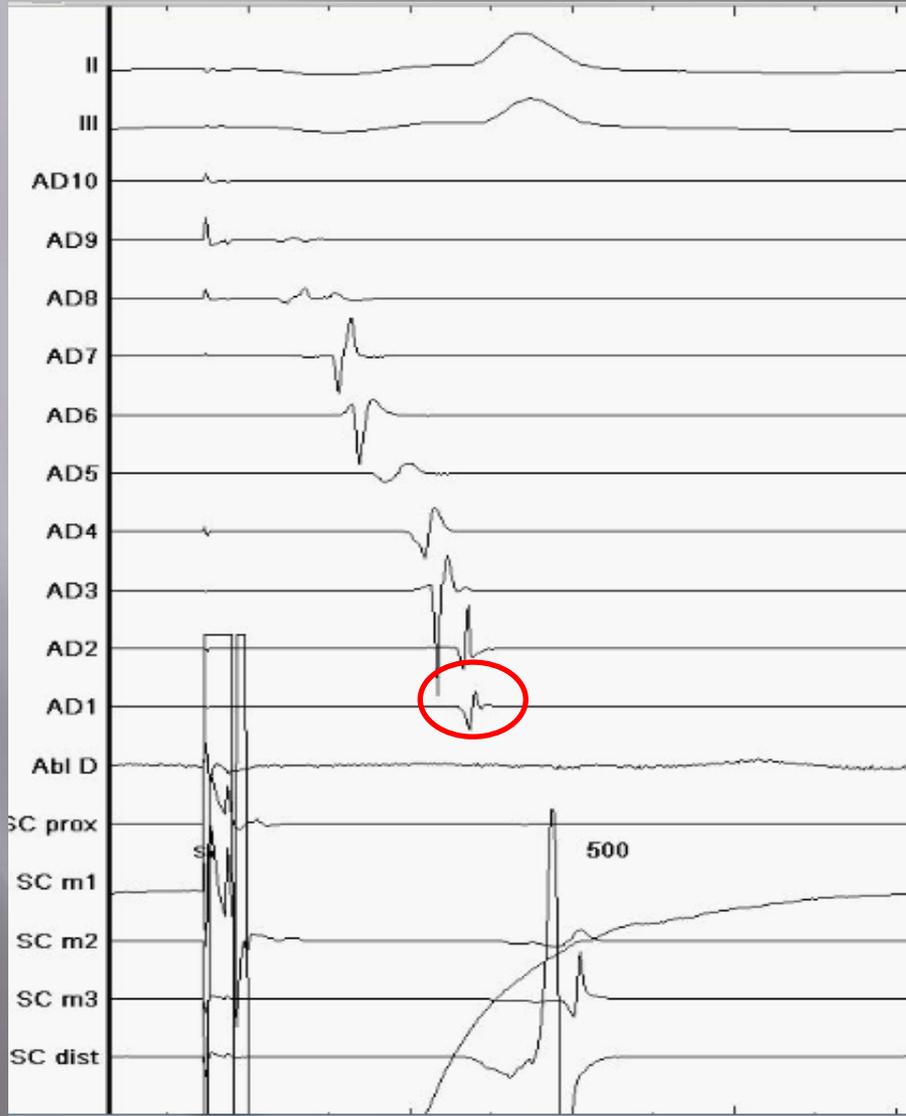

ICT BLOQUEADO



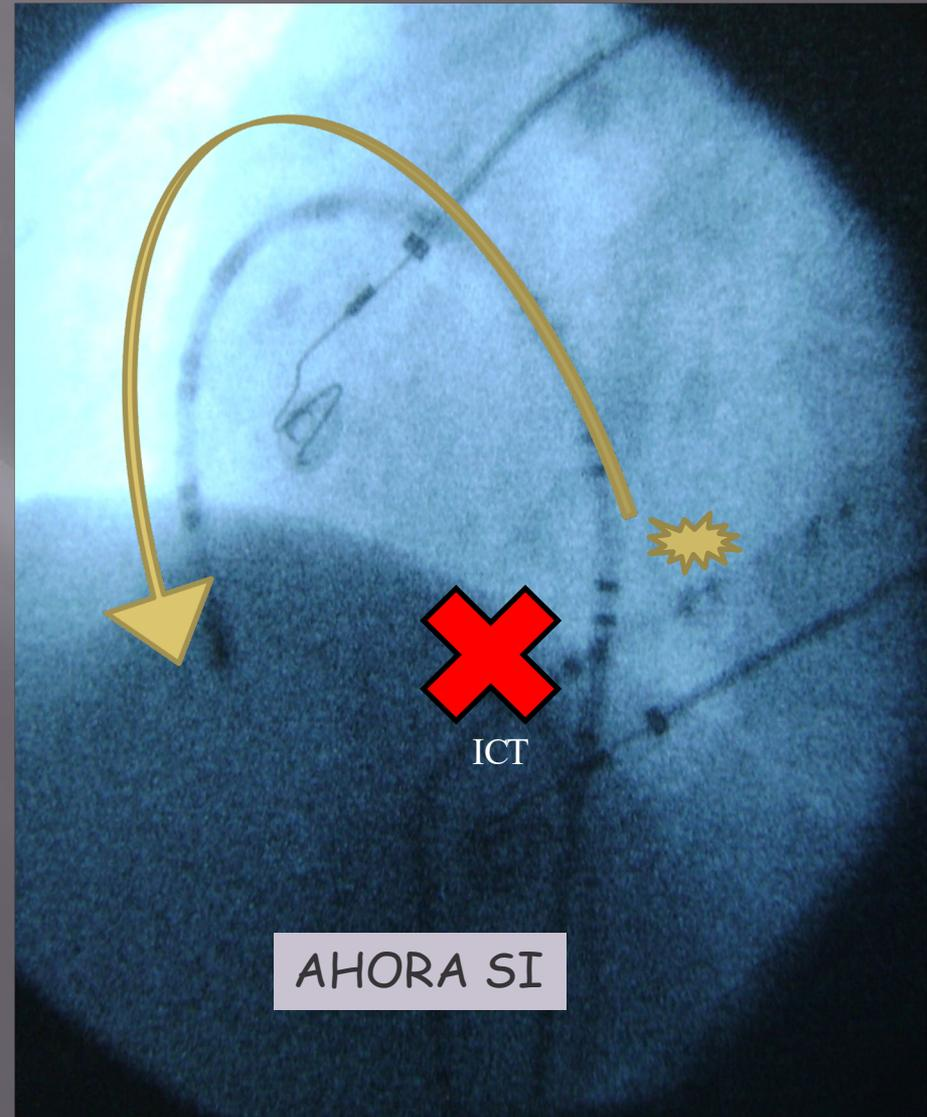

Muchas gracias